

ОРИГИНАЛЬНЫЕ СТАТЬИ

УДК: 616.61-003.7-089.879:616.1]07

ДИНАМИЧЕСКАЯ ОЦЕНКА СОСТОЯНИЯ ПОЧЕЧНОЙ ПАРЕНХИМЫ У БОЛЬНЫХ ПОСЛЕ ДИСТАНЦИОННОЙ УДАРНО-ВОЛНОВОЙ ЛИТОТРИПСИИ КАМНЕЙ ПОЧЕК

**Россоловский А.Н.^{1,2}, Чехонатская М.Л.^{1,2}, Захарова Н.Б.^{1,2},
Березинец О.Л.^{1,2}, Емельянова Н.В.²**

¹НИИ фундаментальной и клинической уронефрологии

ГБОУ ВПО Саратовского ГМУ им. В.И.Разумовского Минздрава России, г.Саратов

²Клиническая больница им. С.Р.Миротворцева

ГБОУ ВПО Саратовского ГМУ им. В.И.Разумовского Минздрава России, г.Саратов

Адрес: 410012, г.Саратов, ул. Большая Садовая, 137, тел. (845)669751

Эл.почта: rossol@list.ru

Исследование включает результаты лечения 167 пациентов с мочекаменной болезнью (МКБ): в 1-ю группу включены 80 больных, которым провели 1 сеанс дистанционной литотрипсии (ДЛТ); 2-ю группу составили 87 больных, которым выполнено 2-4 сеанса ДЛТ. Всем пациентам после ДЛТ проводили дуплексное сканирование почечного кровотока, определяли концентрацию креатинина сыворотки крови и проводили расчет скорости клубочковой фильтрации. Методом ИФА исследовали в динамике содержание липокалина-2 (NGAL) и β2-микроглобулина в моче. Все исследования выполняли на 5-7-е, 10-14-е сутки и через 1-3 месяца после лечения. Показано, что ДЛТ вызывает повреждение почечной паренхимы различной степени выраженности, тяжесть которой возрастает при увеличении числа сеансов. К ранним маркерам острого почечного повреждения у пациентов после ДЛТ следует отнести увеличение экскреции с мочой β2-МГ и NGAL. Динамическое дуплексное сканирование почек после ДЛТ позволяет определить механизмы прогрессирования почечной дисфункции.

Ключевые слова: нефrolитиаз, дистанционная литотрипсия, почечное повреждение

DYNAMIC EVALUATION CONDITION OF RENAL PARENCHYMA IN PATIENTS AFTER EXTERNAL SHOCK WAVE LITHOTRIPSY OF KIDNEY STONES

**Rossolovsky A.N.^{1,2}, Chekhonatskaya M.L.^{1,2}, Zakharova N.B.^{1,2},
Berezinets O.L.^{1,2}, Emelyanova N.V.²**

¹Research Institute of Fundamental and Clinical Uronephrology

Saratov State Medical University named after V.I.Razumovsky, Saratov

²Clinical Hospital named after S.R.Mirotvorsev

Saratov State Medical University named after V.I.Razumovsky, Saratov

The study includes the results of treatment of 167 patients with nephrolithiasis: first group included 80 patients with 1 session of extracorporeal shock wave lithotripsy (ESWL), the second group consisted of 87 patients who underwent 2-4 session ESWL. All patients underwent duplex scanning in renal blood flow, was determined by the concentration of serum creatinine and estimate the glomerular filtration rate. ELISA also investigated the dynamics of the content of lipocalin-2 (NGAL) and β2-microglobulin . All studies were performed at 5-7, 10-14, and 1-3 months after treatment. It is shown that in case of ESWL occurs renal parenchymal damage of varying degree, aggravated by increasing the number of sessions. By the early markers of acute kidney injury in patients with nephrolithiasis should include an increase urinary excretion of β2-MG and NGAL. Results of dynamic duplex scanning can reveal the underlying mechanisms of progression of renal dysfunction in patients after ESWL.

Key words: nephrolithiasis, extracorporeal shock wave lithotripsy, kidney damage

ВВЕДЕНИЕ

В последние десятилетия значительно изменились подходы к диагностике и лечению мочекаменной болезни. Разрабатываются новые и совершенствуются малоинвазивные хирургические пособия, позволяющие в большинстве случаев избежать открытых операций [1]. Несмотря на большое число современных методик, вошедших в урологическую практику за последнее десятилетие, метод дистанционной ударно-волновой литотрипсии (ДЛТ), возникший в 80-е годы прошлого века, не только не утратил своего значения, но и продолжает занимать одно из ведущих мест в лечении данного заболевания [2].

Считается, что ДЛТ является неинвазивным методом лечения, который хорошо переносится пациентами и сопровождается низким уровнем осложнений [3]. Однако многочисленными исследованиями было доказано, что ударная волна, независимо от природы генератора, все же вызывает значительные побочные эффекты. Суммируя данные различных авторов, изучавших влияние ДЛТ на почечную ткань, можно заключить, что к типичным изменениям после процедуры ДЛТ следует относить нарушения почечной микроциркуляции, деструкцию почечной ткани в зоне клубочков, отек и интерстициальные нарушения медуллярного слоя почки, разрыв капилляров, тромбоз венул, кровоизлияние и частичный некроз ка-

нальцев с исходом в нефросклероз, а в более отдаленном периоде – снижение функции почки и артериальную гипертензию [4].

Очевидно, что внедрение в клиническую практику новых информативных критериев оценки степени повреждения почечной паренхимы, сопоставимое по информативности с морфологическими исследованиями, могло бы послужить объективной основой регулирования параметров волнового воздействия и оптимизации тактики ДЛТ.

Для оценки степени выраженности почечного повреждения к настоящему времени предложено большое число прямых и непрямых маркеров. При этом традиционные показатели почечной недостаточности, такие как уровень сывороточного креатинина (сКр), скорость клубочковой фильтрации (СКФ) и данные некоторых визуализирующих методик с определением толщины слоя паренхимы, позволяют оценивать почечное повреждение на более поздних стадиях, когда почечная паренхима начинает утрачивать свои функции. Так, измерение концентрации сКр не всегда отражает объем и степень повреждения, т.к. этот показатель отстает по времени от момента повреждающего воздействия [5], а также не позволяет дифференцировать острое почечное повреждение от прогрессирующего хронического почечного заболевания [6].

Одним из ключевых маркеров широко использующемся в клинической

практике для разграничений стадий хронической болезни почек и прогнозирования темпов ее прогрессирования является величина СКФ. Однако определение СКФ не всегда надежно отражает степень истинного почечного повреждения. Например, при компенсаторной гипертрофии остаточных нефронов и их сохраненной фильтрационной способности редукции СКФ может не происходить [7]. Эти данные подтверждены и в работе Waikar S.S. и соавт., которые отметили, что снижение СКФ не всегда наблюдается даже в случаях тяжелого паренхиматозного повреждения почек [8].

С внедрением в клиническую практику дуплексной допплерографии почечного кровотока с цветным картированием потока крови появилась реальная возможность количественной оценки состояния микроциркуляторного русла почки, различные варианты изменений которого могут быть как проявлением адаптации почечной гемодинамики к изменениям внутриполостного давления при МКБ, так и следствием изменений структуры почечной паренхимы. Несмотря на широкое использование ультразвуковой дуплексной допплерографии, эта методика все еще не является общепринятой для оценки функционального состояния почки. R.Ikee et al., 2005 [9] показано, что индекс резистентности может непосредственно отражать как сосудистые, так и тубулоинтерстициальные изменения в

почках. Кроме того, возраст, сывороточный креатинин, экскреция β_2 -микроглобулина с мочой, и ряд морфометрических параметров, в том числе клубочковой склероз, интерстициальный фиброз, атрофия канальцев, лимфогистиоцитарная инфильтрация и артериолосклероз показали статистически значимые корреляции с индексом резистентности.

В последние годы предложен ряд биомаркеров, экскретирующихся с мочой и позволяющих дифференцировать острое и хроническое повреждение почек на самых ранних стадиях. Большинство этих маркеров представляют собой соединения, экспрессирующиеся в канальцевом аппарате почек и в повышенных количествах выделяющиеся в мочу при условии повреждения данного органа. К ним относятся интерлейкин-18 (ИЛ-18), молекула почечного повреждения-1, нейтрофил – гелатиназа-ассоциированный липокалин (neutrophil gelatinase-associated lipocalin, NGAL или липокалин-2 (Л-2)), а также ряд ферментов, в норме обычно локализующиеся в щеточной кайме проксимальных канальцев [10].

Липокалин-2, регистрируемый ранее, чем накопление креатинина сыворотки [11], является также перспективным маркером хронической болезни почек: он обратно пропорционален СКФ при почечной дисплазии, обструктивной уропатии и гломеруллярных заболеваниях почек. Недавно предложена теория

«горящего леса», объясняющая связь между NGAL и СКФ [12]. Рост NGAL согласно этой теории, есть не только пассивное следствие снижения почечного клиренса, но результат «горящих» (поврежденных) тубулярных клеток, тогда как рост концентрации креатинина и снижение СКФ есть всего лишь пассивный результат потери функционирующих нефронов. Поэтому NGAL является индикатором активного повреждения почечной паренхимы в реальном времени при хронической болезни почек.

Клиническое значение этих показателей при различных патологических состояниях только начинает оцениваться.

В связи с этим целью нашего исследования явилась оценка степени травматичности дистанционной ударноволновой литотрипсии с применением стандартных и новых маркеров почечного повреждения.

МАТЕРИАЛЫ И МЕТОДЫ

Обследовано 167 пациентов с МКБ. Группу контроля составили 40 практически здоровых добровольцев. Все пациенты были разделены на 2 группы. Первую группу составили 80 больных, которым провели 1 сеанс ДЛТ до достижения эффективной фрагментации конкремента. Плотность камней по данным компьютерной томографии у пациентов данной группы в среднем составила 800-1100 HU, количество

импульсов за сеанс 2000-3000, мощность генератора 12-15,5 кВ.

Вторая группа включала 87 больных МКБ с камнями средней и высокой плотности (800-1300 HU и более), которым выполнено 2-4 сеанса ДЛТ в течение 1-3 мес., а количество импульсов составляло 2500-4000 за один сеанс, мощность генератора 14-18 кВ. Данная группа, в отличие от 1-й, включала значительную часть пациентов (57,5%) с анамнезом МКБ ≥ 5 лет и длительным течением хронического калькулезного пиелонефрита. Степень освобождения полостной системы от конкремента после первого сеанса в данной группе в среднем составила 52,9% и существенно зависела от плотности, размера, месторасположения и химического состава конкремента, а также длительности анамнеза МКБ.

Критериями исключения из исследования являлись: возраст старше 60 лет, острый пиелонефрит, обструкция мочевых путей, почечная недостаточность в острой и терминальной стадиях, внепочечная локализация конкрементов, а также тяжелая сопутствующая патология, в том числе выраженная артериальная гипертензия, морбидное ожирение, сахарный диабет и онкологические заболевания.

Всем пациентам проводили ультразвуковое исследование почек и их сосудов на аппарате SonoAce-9900 Prime (Medison). При оценке состояния внутривенной гемодинамики у больных

МКБ использовали дуплексное сканирование почечного кровотока с определением систолической (V_{ps}) и диастолической (V_{pd}) скоростей, индекса резистентности (R_i) и пульсового индекса (P_i).

Всем пациентам в образцах мочи методом твердофазного иммуноферментного анализа на иммуноферментном анализаторе Stat Fax 2010 (США) были исследованы маркеры острого почечного повреждения – липокалин-2(NGAL) с помощью тест наборов реактивов фирмы Biosource (США), β_2 -микроглобулина (β_2 -МГ) с помощью тест наборов реактивов фирмы Orgentec Diagnostica GmbH (Германия). Забор мочи для анализа проводили в динамике: при поступлении, на 5-7-е, 10-14-е сутки и через 1-3 месяца после ДЛТ.

Концентрацию креатинина сыворотки крови измеряли с использованием стандартных лабораторных методов. Расчет СКФ проводился с использованием уравнения Cockroft-Gault и формулы MDRD.

Статистический анализ осуществляли с использованием пакета программ статистической обработки результатов StatSoft Statistica 7.0.

РЕЗУЛЬТАТЫ

При оценке функционального состояния почек традиционными методами у больных 1-й группы до ДЛТ не выявлено значительных изменений, сопровождающихся азотемией. Так, у

большинства пациентов 1-й группы имелась 2-я стадия ХБП (81%) и у 19% была выявлена 1-я стадия ХБП. На 5-7-е сутки после ДЛТ у пациентов данной группы отсутствовало клинически значимое повышение сCr и снижение СКФ, что свидетельствует неизменности фильтрационной способности почек после однократного сеанса ДЛТ, определяемой стандартными методами (рисунок 1).

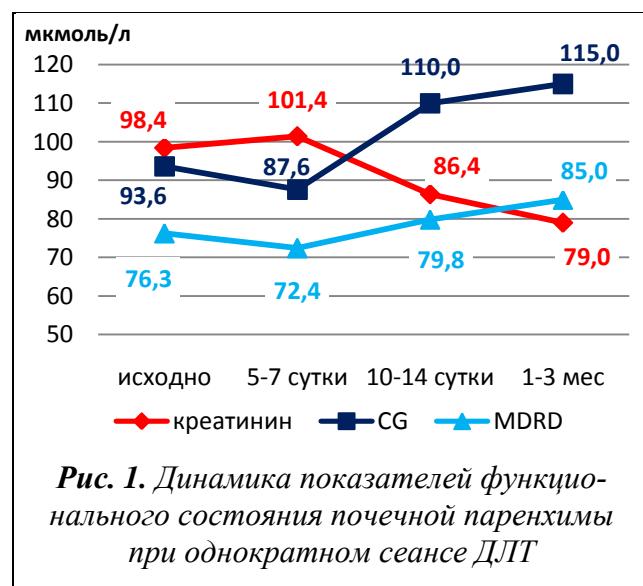

Рис. 1. Динамика показателей функционального состояния почечной паренхимы при однократном сеансе ДЛТ

При этом на 10-14-е сутки отмечали снижение сCr ниже исходного уровня, а через 1-3 месяца после вмешательства у больных 1-й группы происходила нормализация уровня сCr и СКФ. Так, сCr у больных после 1 сеанса ДЛТ через 1-3 месяца был равен в среднем 79 мкмоль/л, а СКФ_{CG} – 115 мкмоль/л и СКФ_{MDRD} = 85 мкмоль/л. Прирост СКФ через 1-3 месяца после вмешательства составил 11,7%.

Таким образом, после 1 сеанса ДЛТ и применения указанных выше параметров не отмечено достоверно значи-

мого изменения функциональной способности почек, а улучшение фильтрационной способности происходило уже к 10-14-м суткам после процедуры и через 1-3 месяца после лечения имело место незначительное повышение скорости клубочковой фильтрации.

Вместе с тем, у пациентов 1-й группы изменения почечного кровотока в раннем периоде (3-5-е и 7-10-е сутки) после ДЛТ характеризовались снижением V_{pd} и повышением R_i и P_i на уровне сегментарных артерий и дуговых артерий (рисунок 2).

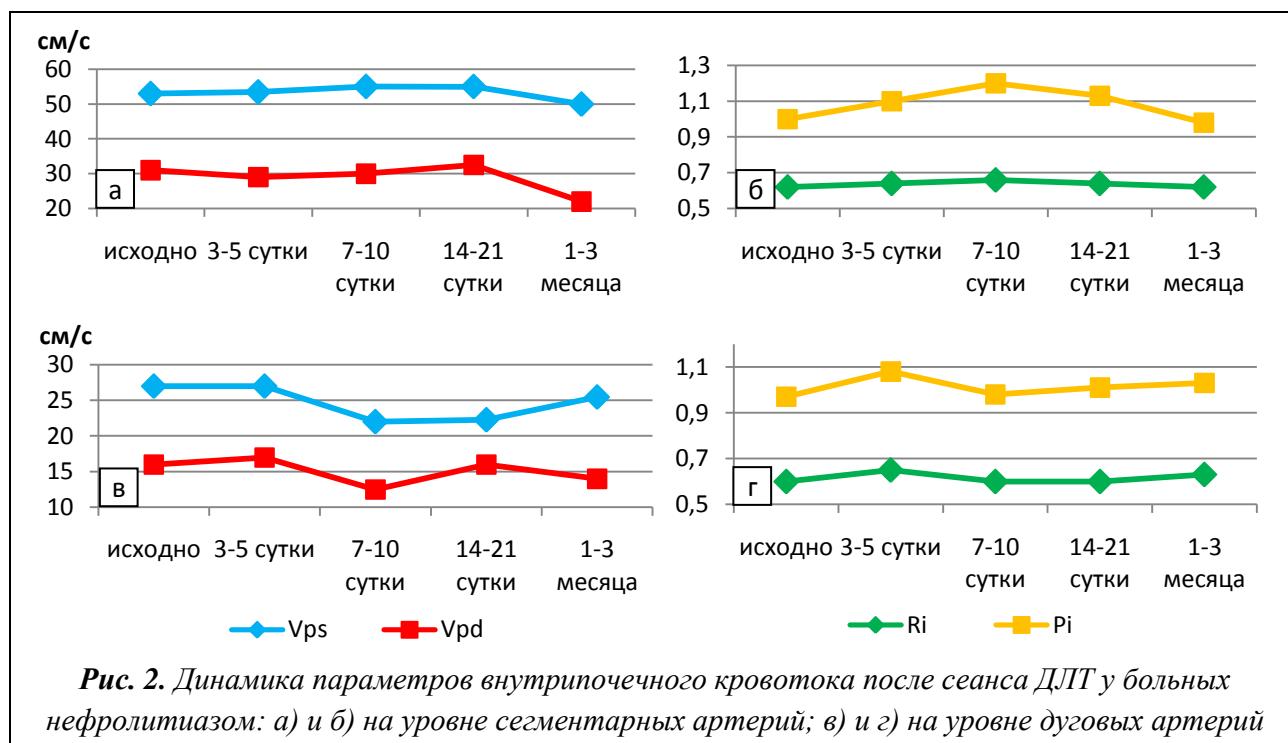

Рис. 2. Динамика параметров внутреннего кровотока после сеанса ДЛТ у больных нефролитиазом: а) и б) на уровне сегментарных артерий; в) и г) на уровне дуговых артерий

На 14-21-е сутки после ДЛТ у пациентов 1-й группы отмечали снижение R_i и P_i на уровне дуговых и сегментарных артерий. В то же время на уровне дуговых артерий отсутствовала полная нормализация параметров кровотока через 1-3 месяца после вмешательства.

Описанные изменения у больных 1-й группы свидетельствуют о нарушении процессов микроциркуляции в периоперационном периоде. Показатели допплерографии, используемые в качестве маркеров почечного повреждения, демонстрируют большую чувствительность по сравнению с такими стандарт-

ными методами оценки как сКр и СКФ.

Изучение маркеров острого почечного повреждения (ОПП) в моче у больных 1-й группы выявило, что пики активности uNGAL совпадают с эпизодами повышения концентрации $\text{u}\beta2\text{-M}\Gamma$. При этом на 5-7-е сутки после ДЛТ происходит значительное повышение данных показателей. В то же время уже к 10-14-м суткам после лечения исследуемые показатели снижаются до исходных значений, а в дальнейшем через 1-3 месяца отмечается быстрое снижение данных величин практически до контрольных значений (рисунок 3).



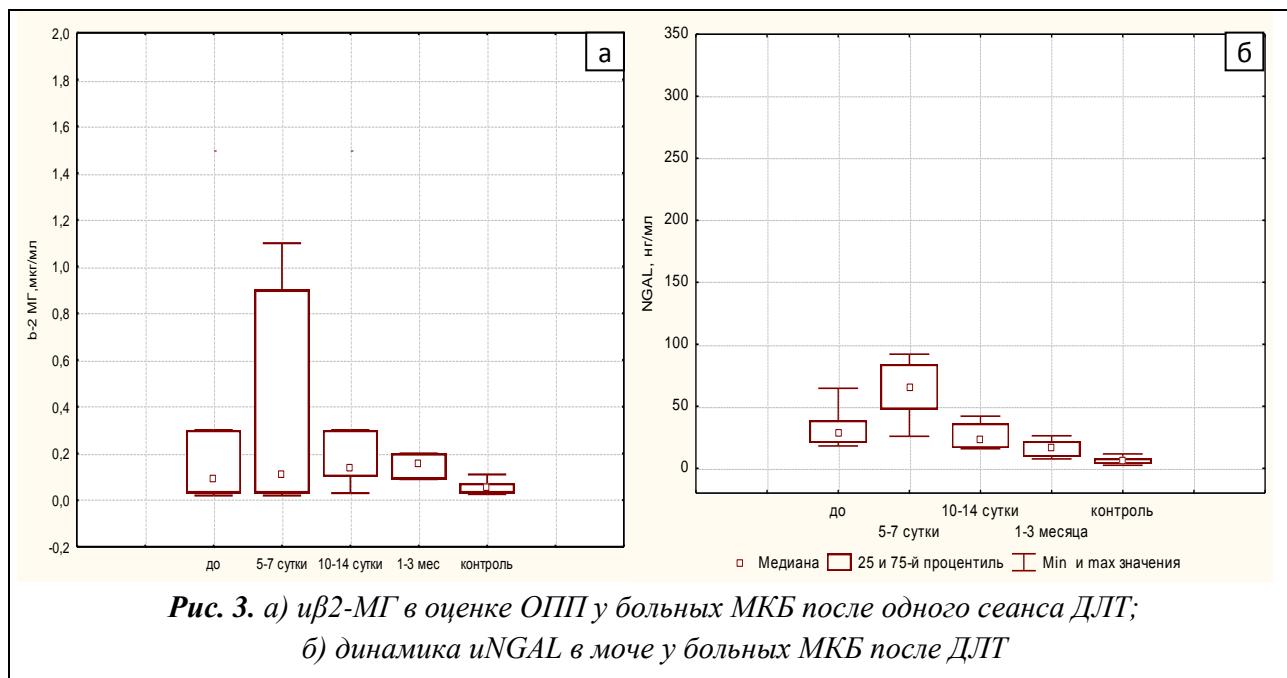

Кратковременное повышение концентрации маркеров ОПП после ДЛТ указывает на незначительный объем повреждения почечной паренхимы на фоне однократного сеанса ударноволнового воздействия. Кроме того, данная работа подтверждает мнение ряда исследователей, что у представленной когорты больных (1 группа) морфофункциональные изменения, возникающие в почках в течение недели после травматизации нефрона ударной волной, являются локальными и обратимыми.

Оценка функционального состояния почек до ДЛТ у больных 2-й группы выявила некоторое исходное снижение функции почек ($\text{СКФ}_{\text{CG}}=88,7$ мл/мин, $\text{СКФ}_{\text{MDRD}}=67,6$ мл/мин (рисунок 4). Так, у 34,5% больных данной группы по результатам формулы MDRD была выявлена 3-я стадия ХБП, а у 65,5% – диагностирована ХБП-2.

В то же время, несмотря на отсутствие значимого изменения функции на 5-7-е сутки после лечения, т.е. после выполнения первого сеанса литотрипсии, на 10-14-е сутки, когда у большинства пациентов 2-й группы были проведены повторные сеансы ДЛТ, было отмечено повышение уровня сCr и снижение СКФ ($\text{СКФ}_{\text{CG}}=76$ мл/мин, $\text{СКФ}_{\text{MDRD}}=57$ мл/мин). При этом через 1-3 месяца после лечения сохраняется снижение функции почек у большинства пациентов. Так, через 1-3 месяца после нескольких процедур ДЛТ СКФ_{CG} в среднем составила 78 мл/мин, а $\text{СКФ}_{\text{MDRD}}=61$ мл/мин (снижение СКФ составило 10% от исходной) ($p \leq 0,05$). При этом уровень сCr у больных данной группы после ДЛТ не превышал значений нормальной функции почек (в среднем 110 мкмоль/л). Кроме того, степень снижения СКФ через 1-3 месяца после лечения коррелировала с чис-

лом ударных волн ($r=0,6$; $p=0,05$) (рисунок 4).

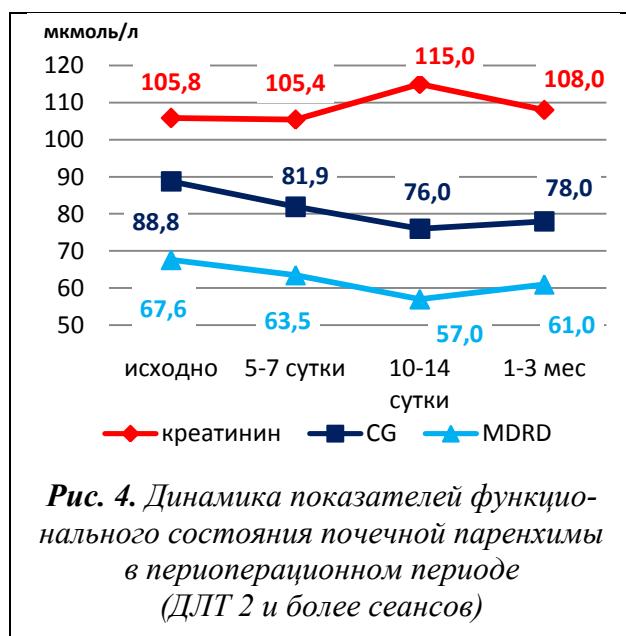

Рис. 4. Динамика показателей функционального состояния почечной паренхимы в периоперационном периоде (ДЛТ 2 и более сеансов)

Таким образом, выявленное с помощью расчетных методик снижение фильтрационной способности почек оказалось значительным и сохранялось у больных 2-й группы через 1-3 месяца после вмешательства и также требовало

дальнейшего наблюдения и лечения на амбулаторном этапе.

У пациентов 2-й группы исходные изменения почечного кровотока были более выраженным: R_i на уровне дуговых артерий у пациентов 2-й группы составил в среднем 0,66 против 0,60 у пациентов 1-й группы. Такая закономерность вероятно обусловлена продолжительным анамнезом МКБ (у большинства пациентов более 5 лет) и длительным течением хронического калькулезного пиелонефрита. В раннем периоде (3-5-е и 7-10-е сутки) после ДЛТ происходило незначительное улучшение параметров гемодинамики по сравнению с исходными значениями. Так, отмечалось улучшение скоростных показателей и снижение R_i и P_i на уровне сегментарных и дуговых артерий (рисунок 5).



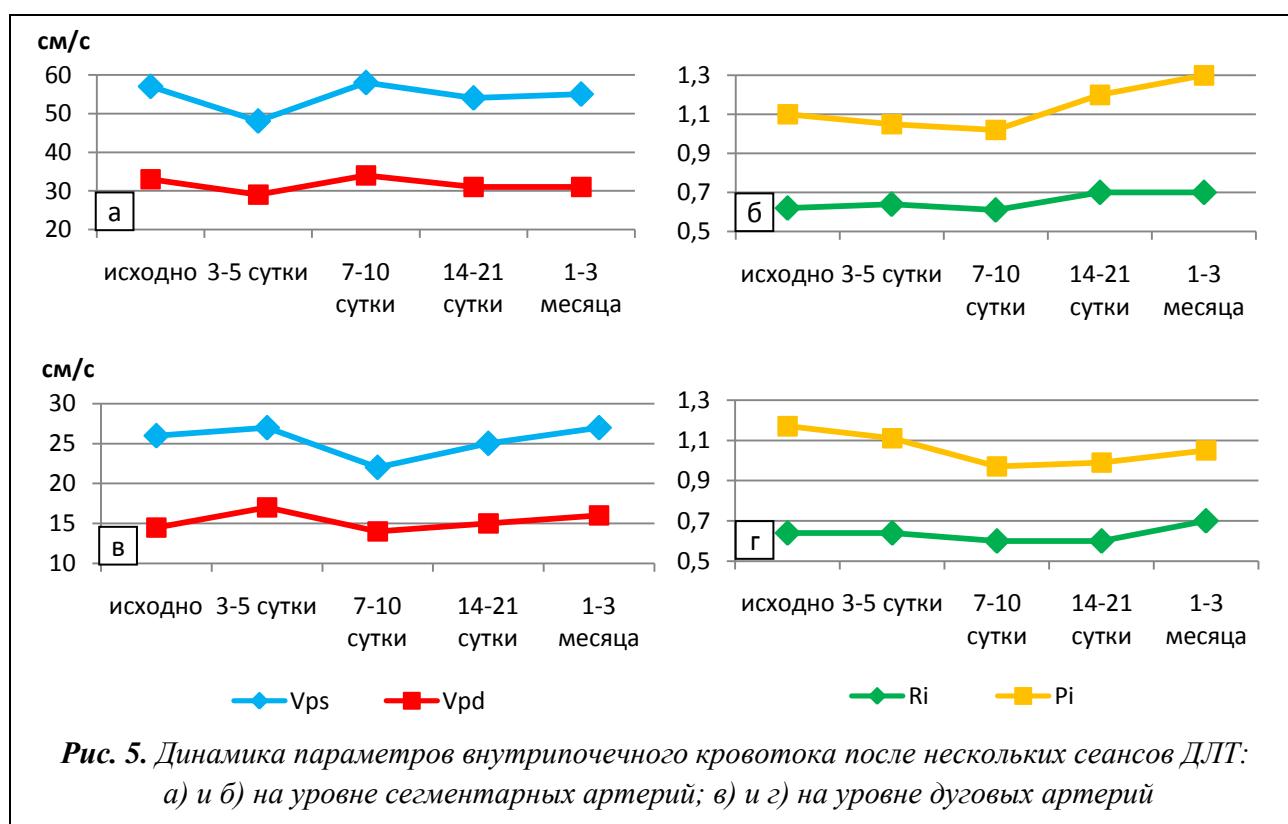

В то же время на 14-21-е сутки после вмешательства у пациентов 2-й группы вновь отмечали повышения R_i и P_i , которые на всех уровнях достигли своего максимума ($R_i=0,74$). Нарушения процессов микроциркуляции продолжали нарастать и сохраняться через 1-3 месяца после ДЛТ (рисунок 5). По сравнению с пациентами 1-й группы у больных 2-й группы через 1-3 месяца после ДЛТ отмечали диагностически значимое повышение R_i на сегментарных и дуговых артериях по сравнению с исходными показателями (0,70 и 0,69 против 0,61 и 0,62 соответственно). Данная тенденция, по-видимому, обусловлена повторными ударно-волновыми воздействиями, с минимальными интервалами между процедурами, что приводило к увеличению зоны повреждения паренхимы почки у больных 2-й группы.

Подобные изменения свидетельствуют о значительном нарушении процессов микроциркуляции на фоне травмы, превосходящие исходные изменения внутрипочечного кровотока. Кроме того, подобные нарушения у пациентов 2-й группы значительно прогрессировали на фоне многократных процедур литотрипсии, что может способствовать снижению функциональной способности почечной паренхимы в отдаленном периоде за счет снижения массы перитубулярных капилляров.

У больных 2-й группы на 5-7-е сутки после ДЛТ происходило значительное

повышение концентрации $\text{u}\beta2\text{-МГ}$, сохраняющееся практически неизмененным и на 10-14-е сутки после процедуры, что обусловлено дополнительной альтерацией канальцев на фоне повторных сеансов ДЛТ (рисунок 6). Кроме того, через 1-3 месяца после лечения у пациентов не только не происходило нормализации данного показателя, но и возникало незначительное повышение концентрации $\text{u}\beta2\text{-МГ}$. Сохраняющееся через 1-3 месяца после ДЛТ канальцевое повреждение указывало на необходимость коррекции сроков повторных вмешательств и применения нефропротективных подходов в данный период времени, а также более продолжительное амбулаторное наблюдения нефрологом данной категории больных.

Таким образом, зона повреждения после повторных процедур ДЛТ значительно увеличивается по сравнению с однократным воздействием. При этом восстановление поврежденной почечной паренхимы у больных 2-й группы происходит достаточно медленно, на что указывает отсутствие достоверного снижения концентрации маркеров ОПП через 1-3 месяца по сравнению с показателями до ДЛТ. Кроме того, уровни маркеров ОПП через 1-3 месяца после нескольких сеансов ДЛТ остаются повышенными по сравнению с контролем. Изучение в динамике концентрации маркеров ОПП после ДЛТ у больных 2-й группы позволило определить наименее благоприятные с точки зрения

последующих повторных воздействий интервалы времени.

Таким образом, у больных 1-й и 2-й групп имело место различной степени

выраженности повреждение почечной паренхимы, приводящее у пациентов 2-й группы к снижению почечной функции через 1-3 месяца.



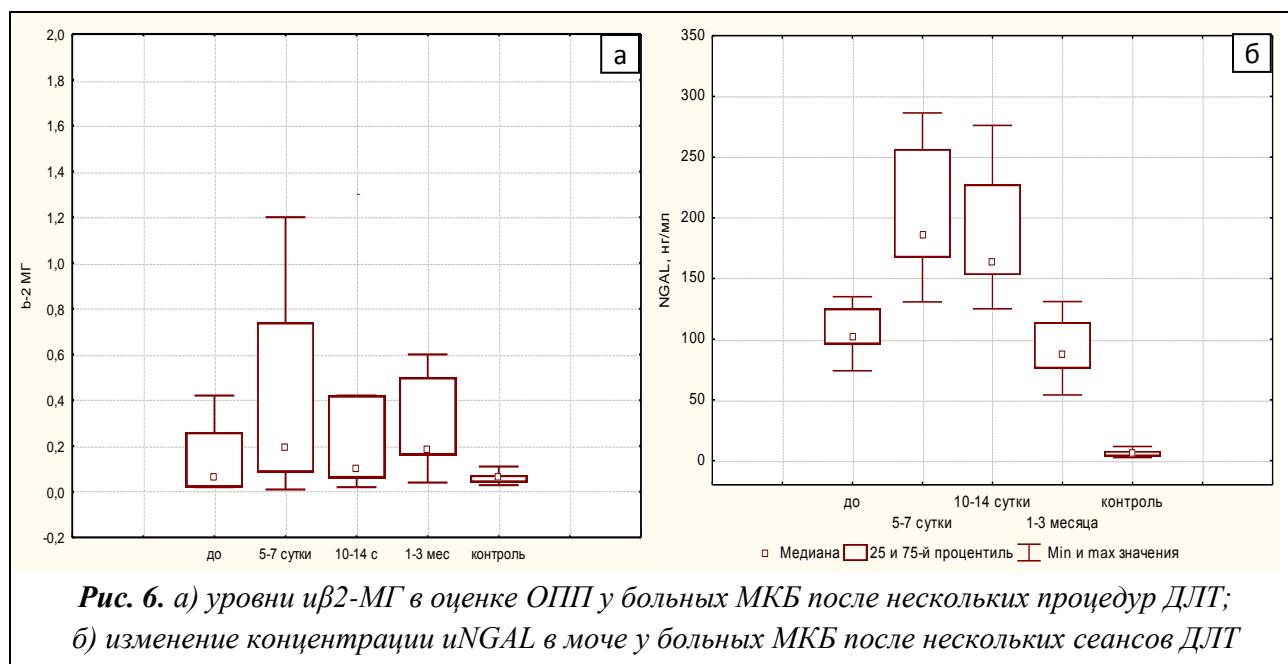

*Рис. 6. а) уровни i β 2-МГ в оценке ОПП у больных МКБ после нескольких процедур ДЛТ;
б) изменение концентрации uNGAL в моче у больных МКБ после нескольких сеансов ДЛТ*

По данным стандартных и новых методик исследований были выявлены выраженные изменения почечной паренхимы на фоне ДЛТ-травмы, послужившие причиной значительной активации у исследуемых пациентов процессов нефрофиброза. Таким образом, колебания концентраций маркеров ОПП и показателей состояния микроциркуляторного русла отражают сущность патофизиологических изменений в результате альтерации почечной паренхимы и позволяют более четко представить механизмы нарушения почечной функций на фоне ДЛТ-травмы.

Можно заключить, что использование сCr у пациентов после ДЛТ в качестве основного маркера почечного повреждения может привести к неоправ-

данному «завышению» оценки функциональной способности почек, существенно ухудшая при этом отдаленные результаты лечения. Имея представления об истинных значениях функциональной способности почек до ДЛТ, определяемых на основании уравнения MDRD, пациенты данной группы нуждаются в дополнительных рекомендациях. В частности, необходимо активно выявлять и нивелировать факторы, приводящие к снижению почечной функции (ликвидация воспаления, бактериурии, нормализация уродинамики).

Очевидно, что наличие информативных критериев оценки степени повреждения почечной паренхимы в ходе лечения нефролитиаза может служить основанием для определения опти-

мальных режимов волнового воздействия и объективизации сроков проведения повторных процедур ДЛТ.

ВЫВЫОДЫ

1. ДЛТ камней почек приводит к повреждению почечной паренхимы различной степени выраженности, возрастающей с увеличением количества сеансов литотрипсии.
2. Использование дуплексного сканирования почечного кровотока является высокоинформативным методом оценки нарушений микроциркуляции

почечной паренхимы у больных после ДЛТ, лежащих в основе прогрессирования ХБП.

3. К ранним маркерам острого почечного повреждения у пациентов с мочекаменной болезнью следует относить увеличение экскреции с мочой $\beta2$ -МГ и NGAL, достоверно отражающих наличие ренальных повреждений в периоперационном периоде. Высокий уровень NGAL является наиболее информативным индикатором активного повреждения почечной паренхимы на фоне имеющейся ХБП.

— ■ —

ЛИТЕРАТУРА

1. Саенко, В. Ведение больных мочекаменной болезнью в послеоперационном периоде / В. Саенко, В. Руденко, Н. Сорокин // Врач. – 2008. – №1. – С.76-79.
2. Коган, М.И. Роль перкутантной нефролитотомии в лечении больных с коралловидным нефролитиазом / М.И. Коган, А.В. Хасигов, И.И. Беловусов // Саратовский научно-медицинский журнал. – 2011. – Т. 7, №2. – С.170.
3. McAteer, J. A. The acute and long-term adverse effects of shock wave lithotripsy / J. A. McAteer, A. P. Evan // Semin. Nephrol. – 2008. – Vol.28. – P.200-213.
4. Гулямов, С.М. Диагностика, профилактика и лечение повреждения почки при дистанционной ударно-волновой литотрипсии : дис. ... канд. мед. наук. – Спб., 2004. – С.140.
5. Lameire, N. Reflections on the definition, classification, and diagnostic evaluation of acute renal failure / N. Lameire, E. Hoste // Curr Opin Crit Care. – 2004. – Vol.10. – P.468–477.
6. Bonventre , J.V. Recent advances in the pathophysiology of ischemic acute renal failure / J.V. Bonventre , J.M. Weinberg // J Am Soc Nephrol. – 2003. – Vol.14. – P.2199–2210.
7. Becker G.J. The role of tubulointerstitial injury in chronic renal failure / G.J. Becker, T.D. Hewitson // Curr. Opin. Nephrol. Hypertens. – 2000. – Vol.9. – P.133-138.
8. Waikar, S.S. Diagnosis, epidemiology and outcomes of acute kidney injury /

S.S. Waikar, K.D. Liu, G.M.Chertow // P.537-544.

Diagnosis Clin J Am Soc Nephrol. – 2008.
– Vol.3(3). – P.844–861.

9. Correlation between the resistive index by Doppler ultrasound and kidney function and histology / R. Ikee, et al. // Am. J. Kidney Dis. – 2005. – Vol.46, №4.
– P.603-609.

10. Melnikov V. Y. Improvements in the diagnosis of acute kidney injury / V.Y. Melnikov, B. A. Molitoris // Saudi. J. Kidney Dis. Transpl. – 2008. – Vol.4, №19. –

11. Association between increases in urinary neutrophil gelatinase-associated lipocalin and acute renal dysfunction after adult cardiac surgery/ G. Wagener, et al. // Anesthesiology. – 2006. – Vol.105. – P.485-491.

12. Mori, K. Neutrophil gelatinase-associated lipocalin as the real-time indicator of active kidney damage / K. Mori, K. Nakao // Kidney Int. – 2007. – Vol.71. – P.967-970.

— ★ —